

Hoofdvraag 1 (5/20 punten): wat is een schwannoma en vergelijk zijn histo met neurofibroom.

Hoofdvraag 2 (5/20 punten): geef de verschillende types allergische reacties + vb.

Meerkeuze of juist/fout (met giscorrectie) telkens 1/20 (10 in totaal):

-dit is een hydropische zwelling (foto=correct) en dit is een irreversiebele beschadiging (=fout!)

-als een beschadiging neigt naar chronische ontsteking kan er nog regeneratie optreden (=fout)

-meerkeuze: waar komt plaveiselcel het vaakst voor (dalende volgorde) (=onderlip-...)

-iemand heeft TIA enkele weken na extractie van avitale tanden, heeft ook lichte koorts en is griepachtig. Wat is waarschijnlijk bron van embolie? keuze: septische, endocarditis,?

Stelling: dit is een chronische ontsteking (↓) (antw: NIET WAAR, dit is een acute purulente ontsteking)





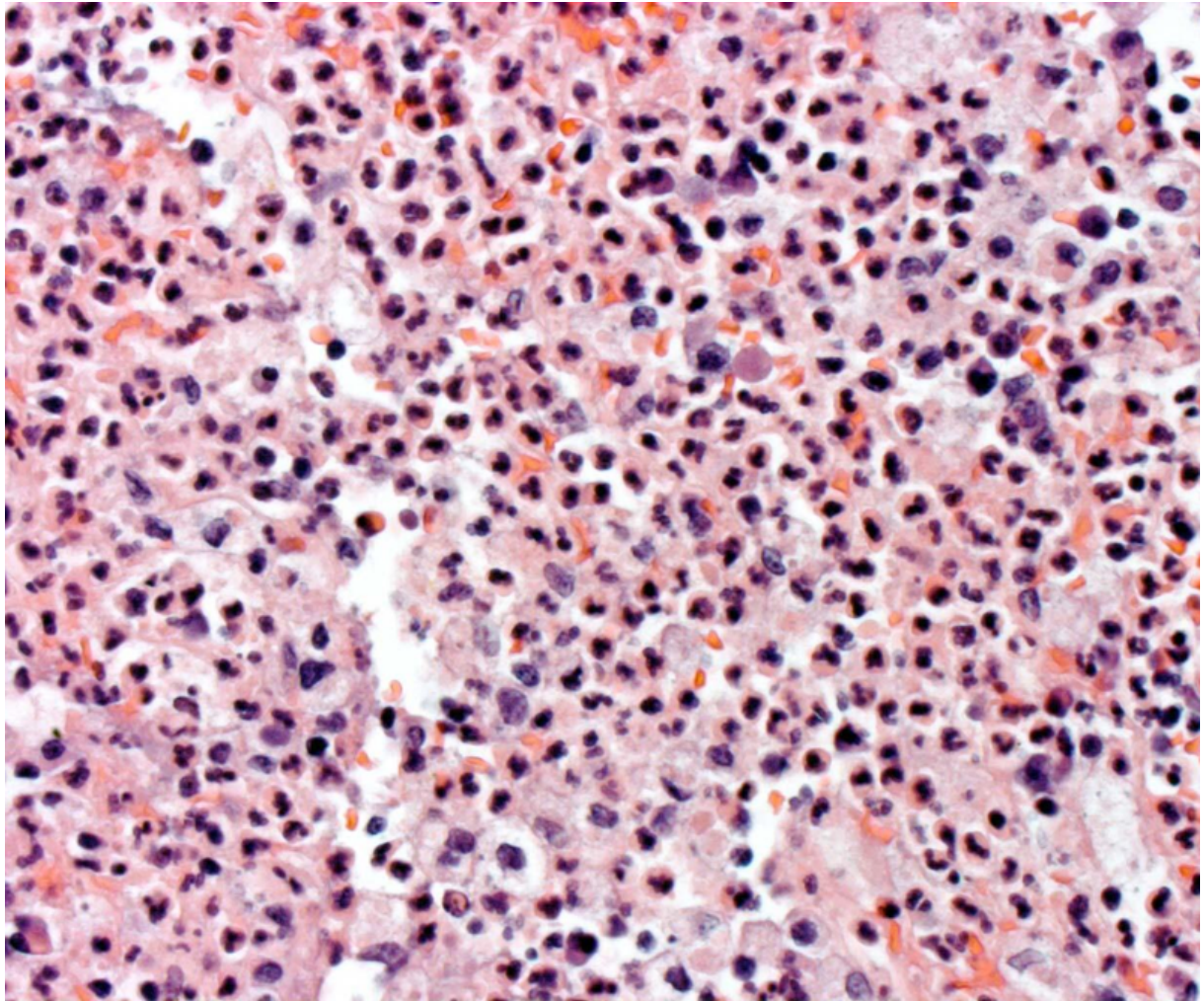

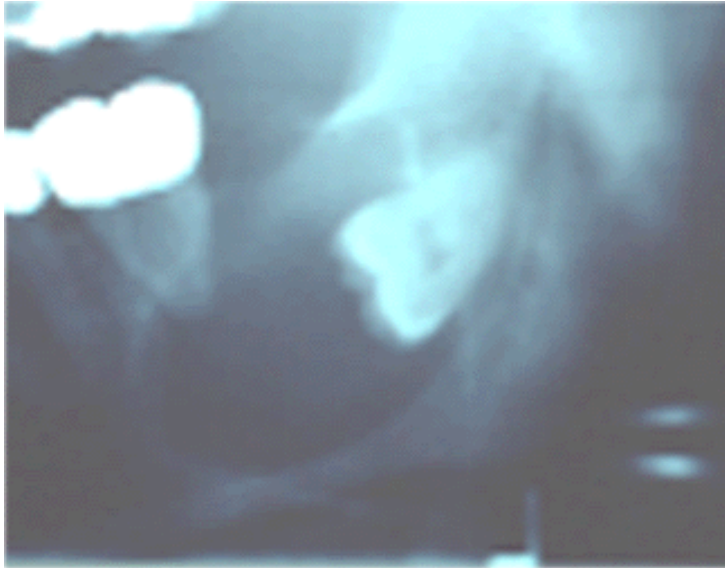

→ komt deze cyste overeen met ↓ ?



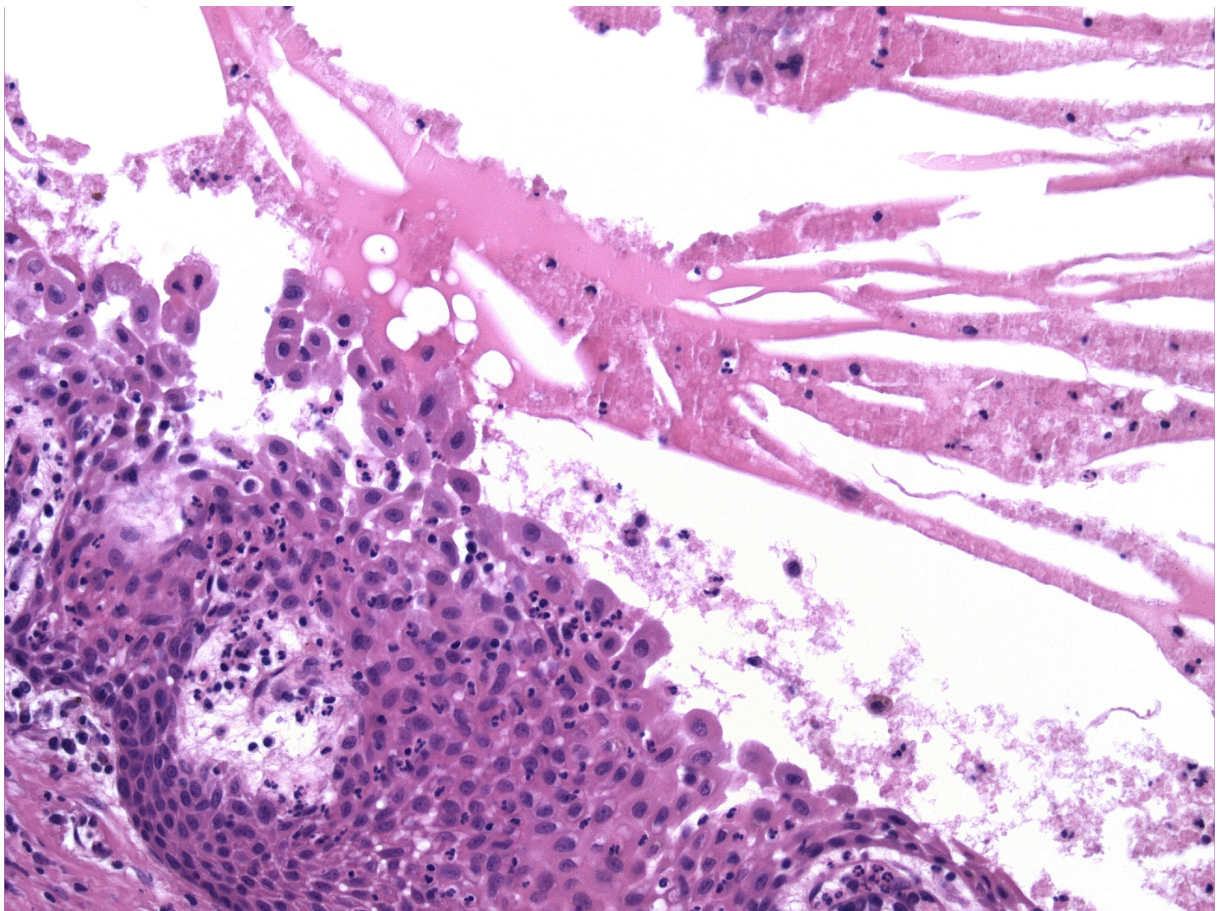

(nee, rx is dentogene cyste, histo coupe is radicaire cyste)

meerkeuze: wat zien we op de foto?

-erythema multiforme (juist)

-candidiase

-lineaire IgA dermatitis

-...



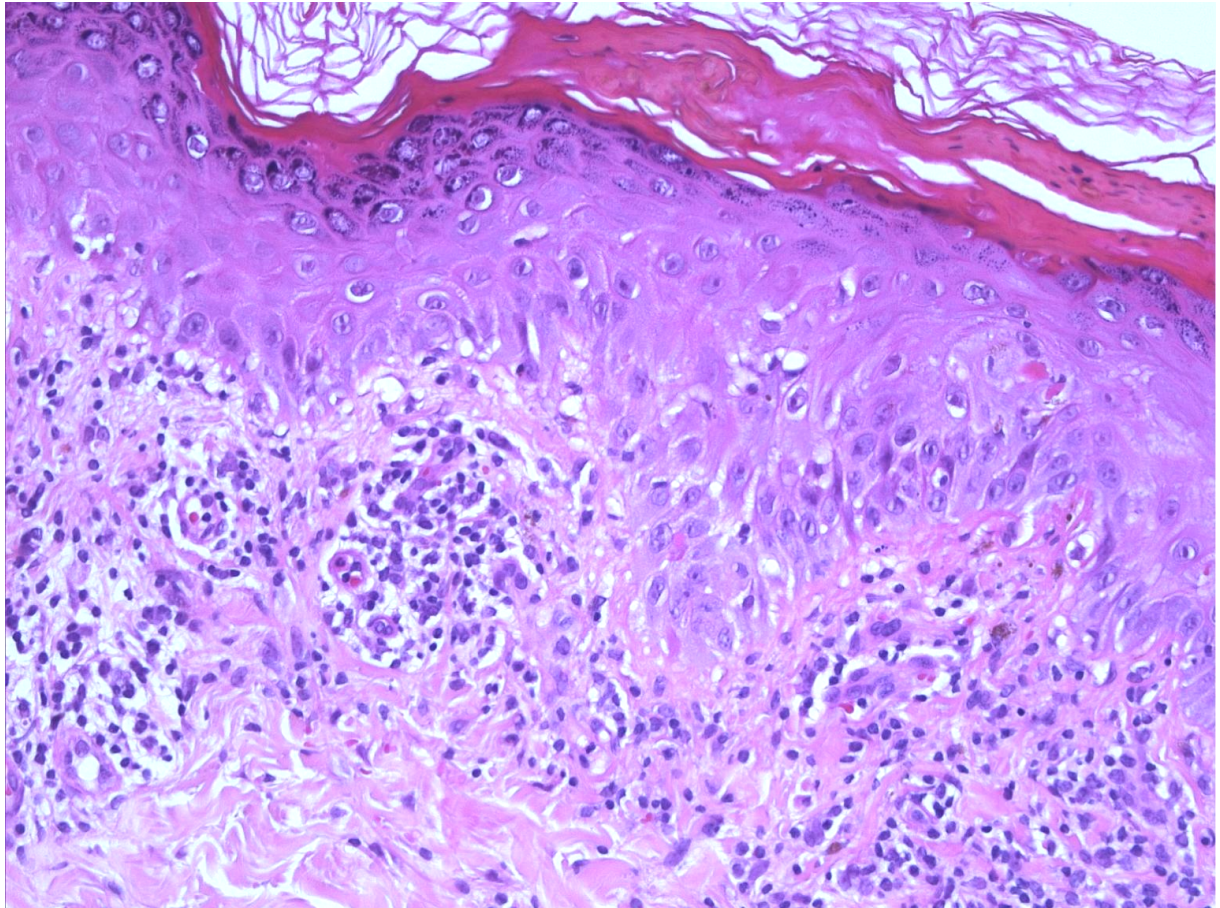

Meerkeuze: dit kan het best omschreven worden als?

-papillomatose (juist)

-...

